



Рентгенология

Высшее образование

DOCX · PDF

Задач: 1

Вопросов: 12

Сформировано: 26.09.2026, 09:21 МСК · База обновлена: 26.09.2026, 04:58 МСК

ВАЖНАЯ ИНФОРМАЦИЯ ПЕРЕД НАЧАЛОМ

1

Материалы предназначены для одного покупателя

Используйте файлы только для личной подготовки. Не передавайте их третьим лицам, не публикуйте, не размещайте в открытом доступе и не перепродавайте полностью или частично.

2

Источник материалов - ФМЗА

Вопросы и ситуационные задачи получены только из опубликованных материалов Методического центра аккредитации специалистов.

[Официальный сайт fmza.ru](https://fmza.ru) >

3

Ответы можно проверить самостоятельно

Используйте комплект при прохождении репетиционного экзамена и убедитесь, что выбранные ответы совпадают с результатом официальной системы.

[Открыть репетиционный экзамен](#) >

4

Состав материалов может обновляться

ФМЗА может изменять формулировки, порядок и состав заданий. Перед подготовкой используйте актуальную версию комплекта и сверяйтесь с официальным источником.

Важно: MedikCase систематизирует материалы ФМЗА для самостоятельной подготовки, не изменяя смысл вопросов и ответов. Актуальность комплекта можно проверить в официальном репетиционном экзамене.

Сайт, обновления и поддержка

- medikcase.ru
- Telegram: [@medikcase](https://t.me/medikcase)
- support@medikcase.ru



Сайт



Telegram

Ситуационная задача 0001

Образование: Высшее образование | Специальность: Рентгенология

1. УСЛОВИЕ СИТУАЦИОННОЙ ЗАДАЧИ

1.1. Ситуация

Пациент 30 лет обратился в поликлинику по месту жительства для обследования.

1.2. Жалобы

Жалобы на постоянную боль в поясничной области с иррадиацией в правый тазобедренный сустав и паховую область.

1.3. Анамнез заболевания

Жалобы на протяжении 5 дней после подъема тяжестей.

1.4. Анамнез жизни

Без особенностей.

1.5. Объективный статус

Ограничение сгибания и разгибания в поясничной области.

1.6. Изображение 1



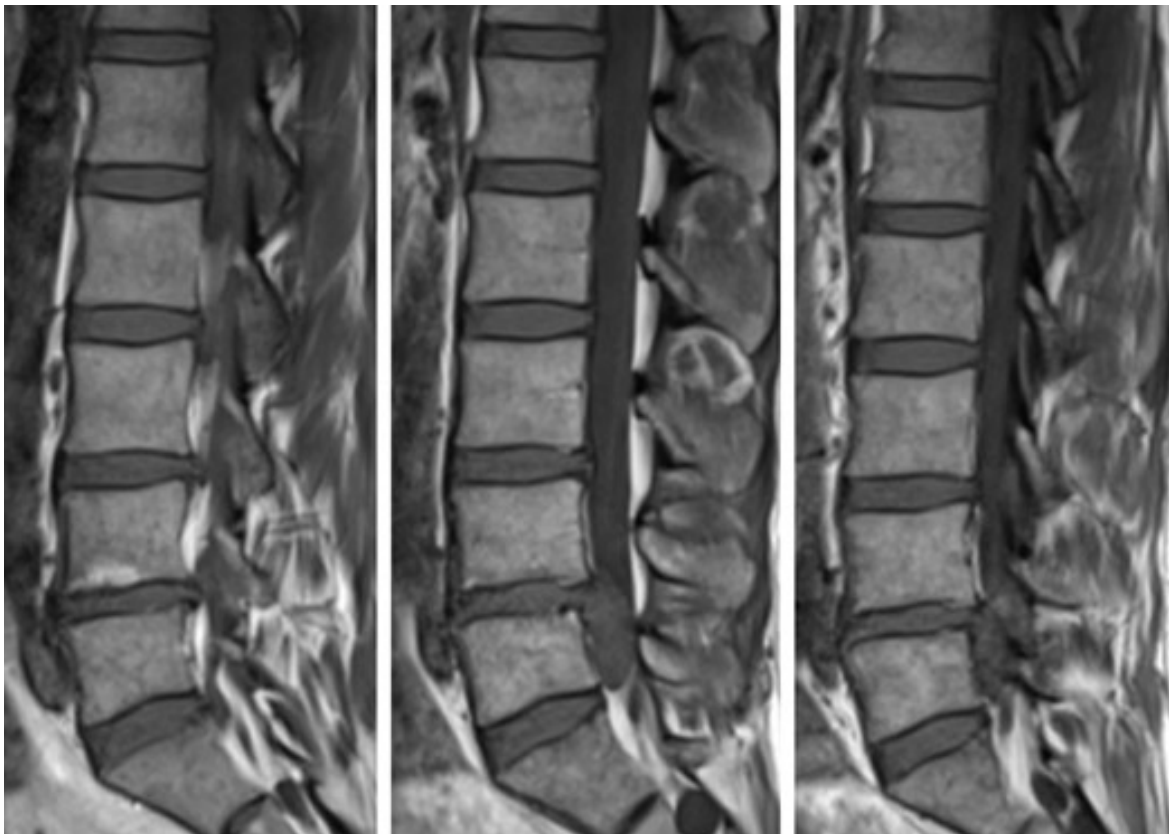

Изображение 1

1. План обследования

Вопрос 1.

Назовите метод лучевой диагностики, который был выполнен пациенту и представлен на сканах (изображение №1)

1. радиоизотопное исследование
2. рентгенография
3. компьютерная томография
- ④ магнитно-резонансная томография

Правильный ответ:

4 - магнитно-резонансная томография

Дегенеративно-дистрофические поражения позвоночника (лучевая диагностика, осложнения после дискэктомии). Руководство для врачей. /Т.Е. Рамешвили, Г.Е. Труфанов, Б.В. Гайдар, В.Е. Парфенов. — М.: Институт им. Бурденко, 2009. — 458 с.-41 стр.

Вопрос 2.

На серии снимков (изображение №1) представлен режим сканирования (тип взвешенности)

1. T1 FS
- ② T1
3. DWI (ДВИ)
4. T2

Правильный ответ:

2 - T1

Дегенеративно-дистрофические поражения позвоночника (лучевая диагностика, осложнения после дискэктомии). Руководство для врачей. /Т.Е. Рамешвили, Г.Е. Труфанов, Б.В. Гайдар, В.Е. Парфенов. — М.: Институт им. Бурденко, 2009. — 458 с.-41 стр.

Вопрос 3.

На серии снимков (изображение №2) представлен режим сканирования (тип взвешенности)

1. T1
2. DWI (ДВИ)
- ③ T2
4. T2 FS

Правильный ответ:

3 - T2

Дегенеративно-дистрофические поражения позвоночника (лучевая диагностика, осложнения после дискэктомии). Руководство для врачей. /Т.Е. Рамешвили, Г.Е. Труфанов, Б.В. Гайдар, В.Е. Парфенов. — М.: Институт им. Бурденко, 2009. — 458 с.-41 стр.

Вопрос 4.

На изображении №3 сканы представлены в _____ проекции

1. фронтальной
2. коронарной
3. сагиттальной

4 аксиальной

Правильный ответ:
4 - аксиальной

Дегенеративно-дистрофические поражения позвоночника (лучевая диагностика, осложнения после дискэктомии). Руководство для врачей. /Т.Е. Рамешвили, Г.Е. Труфанов, Б.В. Гайдар, В.Е. Парфенов. — М.: Институт им. Бурденко, 2009. — 458 с.-41 стр.

2. Диагноз

Вопрос 5.

На серии снимков (изображение №4) вдоль смежных замыкательных пластин (указано стрелками) в сегменте L4-L5 можно предположить

1. фиброз (Модик 3)
- 2 жировую перестройку (Модик 2)
3. паравертебральный абсцесс
4. отек костного мозга (Модик 1)

Правильный ответ:
2 - жировую перестройку (Модик 2)

Дегенеративно-дистрофические поражения позвоночника (лучевая диагностика, осложнения после дискэктомии). Руководство для врачей. /Т.Е. Рамешвили, Г.Е. Труфанов, Б.В. Гайдар, В.Е. Парфенов. — М.: Институт им. Бурденко, 2009. — 458 с.-179 стр.

Вопрос 6.

На изображении №5 стрелка указывает на

1. дугоотростчатый сустав
2. желтую связку
- 3 нервный корешок L5
4. нервный корешок S1

Правильный ответ:
3 - нервный корешок L5

Дегенеративно-дистрофические поражения позвоночника (лучевая диагностика, осложнения после дискэктомии). Руководство для врачей. /Т.Е. Рамешвили, Г.Е. Труфанов, Б.В. Гайдар, В.Е. Парфенов. — М.: Институт им. Бурденко, 2009. — 458 с.-41 стр.

Вопрос 7.

На представленной серии сканов (изображение №6) стрелка указывает на

1. невриному
2. параартикулярную синовиальную кисту
- 3 пролабирование межпозвонкового диска
4. эпидуральный абсцесс

Правильный ответ:
3 - пролабирование межпозвонкового диска

Дегенеративно-дистрофические поражения позвоночника (лучевая диагностика, осложнения после дискэктомии). Руководство для врачей. /Т.Е. Рамешвили, Г.Е. Труфанов, Б.В. Гайдар, В.Е.

Вопрос 8.

С целью дифференциальной диагностики секвестрированной грыжи межпозвонкового диска и невриномы целесообразно выполнение

1. магнитно-резонансной томографии без внутривенного контрастирования
2. компьютерной томографии с внутривенным контрастированием
3. компьютерной томографии без внутривенного контрастирования
4. магнитно-резонансной томографии с внутривенным контрастированием

Правильный ответ:

4 - магнитно-резонансной томографии с внутривенным контрастированием

Дегенеративно-дистрофические поражения позвоночника (лучевая диагностика, осложнения после дискэктомии). Руководство для врачей. /Т.Е. Рамешвили, Г.Е. Труфанов, Б.В. Гайдар, В.Е. Парфенов. — М.: Институт им. Бурденко, 2009. — 458 с.-28 стр.

3. Вариатив

Вопрос 9.

На изображении №7 стрелка указывает на

1. сирингомиелию
2. секвестрированный межпозвонковый диск
3. периневральную кисту
4. параартикулярную синовиальную кисту

Правильный ответ:

3 - периневральную кисту

Дегенеративно-дистрофические поражения позвоночника (лучевая диагностика, осложнения после дискэктомии). Руководство для врачей. /Т.Е. Рамешвили, Г.Е. Труфанов, Б.В. Гайдар, В.Е. Парфенов. — М.: Институт им. Бурденко, 2009. — 458 с.

Вопрос 10.

Методом, с помощью которого можно достоверно выявить компрессию нервного корешка, является

1. рентгенография в боковой проекции
2. магнитно-резонансная томография
3. компьютерная томография
4. линейная рентгеновская томография

Правильный ответ:

2 - магнитно-резонансная томография

Дегенеративно-дистрофические поражения позвоночника (лучевая диагностика, осложнения после дискэктомии). Руководство для врачей. /Т.Е. Рамешвили, Г.Е. Труфанов, Б.В. Гайдар, В.Е. Парфенов. — М.: Институт им. Бурденко, 2009. — 458 с.-28 стр.

Вопрос 11.

Для визуализации задних остеофитов на фоне пролабирующего межпозвонкового диска в поясничном отделе позвоночника пациенту показано проведение

1. томосинтеза
2. рентгеноскопии
3. магнитно-резонансной томографии
- 4 компьютерной томографии

Правильный ответ:
4 - компьютерной томографии

Дегенеративно-дистрофические поражения позвоночника (лучевая диагностика, осложнения после дискэктомии). Руководство для врачей. /Т.Е. Рамешвили, Г.Е. Труфанов, Б.В. Гайдар, В.Е. Парфенов. — М.: Институт им. Бурденко, 2009. — 458 с.-28 стр.

Вопрос 12.

Концевая нить спинного мозга на МР-томограммах в норме оканчивается на уровне ____ позвонка

1. S5
2. L1
3. L5
- 4 S2

Правильный ответ:
4 - S2

Анатомия человека. Под редакцией М.Р. Сапина. Том 2. М. Медицина, 2001, 640 стр. 355